

Imagen de la semana

Urticaria pigmentosa-mastocitosis sistémica

Urticaria pigmentosa/systemic mastocytosis

Dino Moretti *, Jorge Kilstein, Daniela Zicre y Daniel H. Bagilet

Facultad de Ciencias Médicas, Universidad Nacional de Rosario, Rosario, Argentina



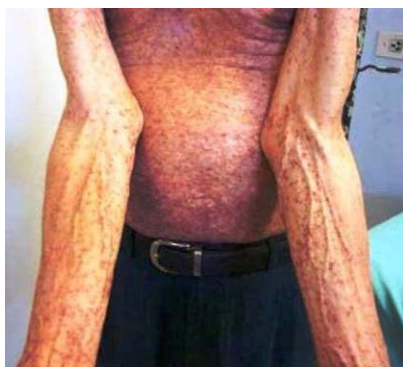

Figura 1.



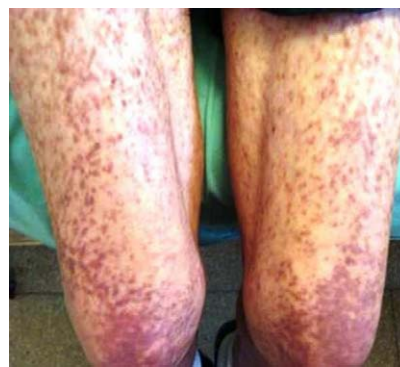

Figura 2.

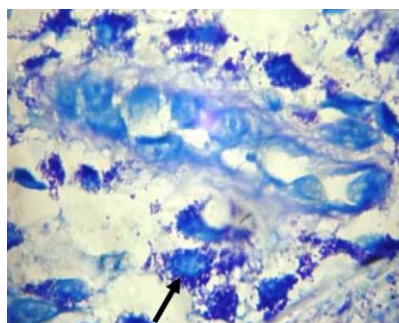

Figura 3.

Varón de 64 años de edad que consultó por lesiones cutáneas generalizadas de 20 años de evolución, diarrea acuosa crónica y dolor urente en los miembros inferiores.

En el examen físico se destacaban múltiples máculas de color pardo y pápulas planas de 5 a 10 mm de diámetro en el tronco y en las extremidades. El signo de Darier era negativo (figs. 1 y 2).

Las biopsias de la piel y la médula ósea revelaron extensa infiltración de mastocitos con núcleos ovoides y ahusados (flechas de fig. 3).

Se inició tratamiento con imantinib, clorfeniramina y prednisona (0,5 mg/kg/día) con mejoría de la diarrea y dolor de los miembros inferiores, pero sin modificación de las lesiones cutáneas.

* Autor para correspondencia.

Correo electrónico: morettidino@hotmail.com (D. Moretti).